

Visión dorsal



Visión palmar



Visión proximal



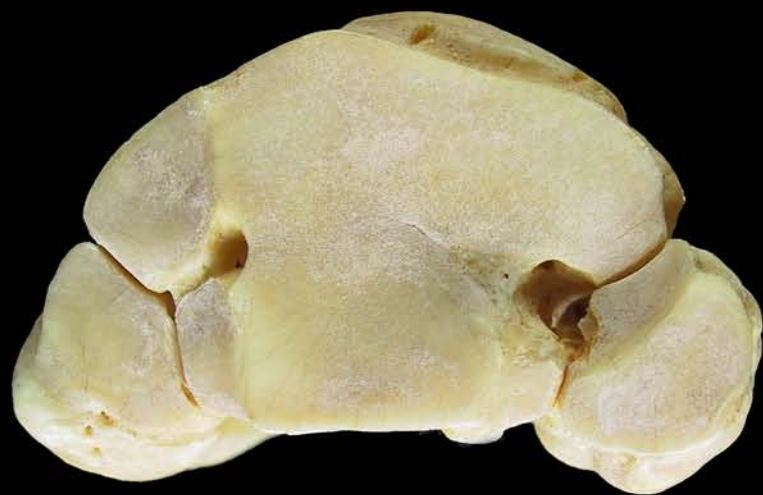

Cara articular para el carpo



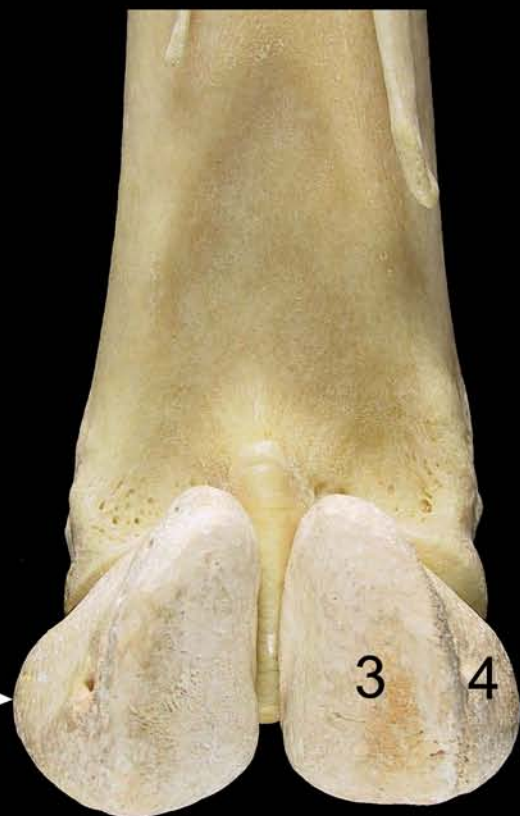

Huesos sesamoideos proximales

